### Patterns patologici alla valutazione aEEG

- a. Attività moderatamente anormale (Fig. 1: margine superiore  $>10 \mu\text{V}$  e margine inferiore  $<5 \mu\text{V}$ )



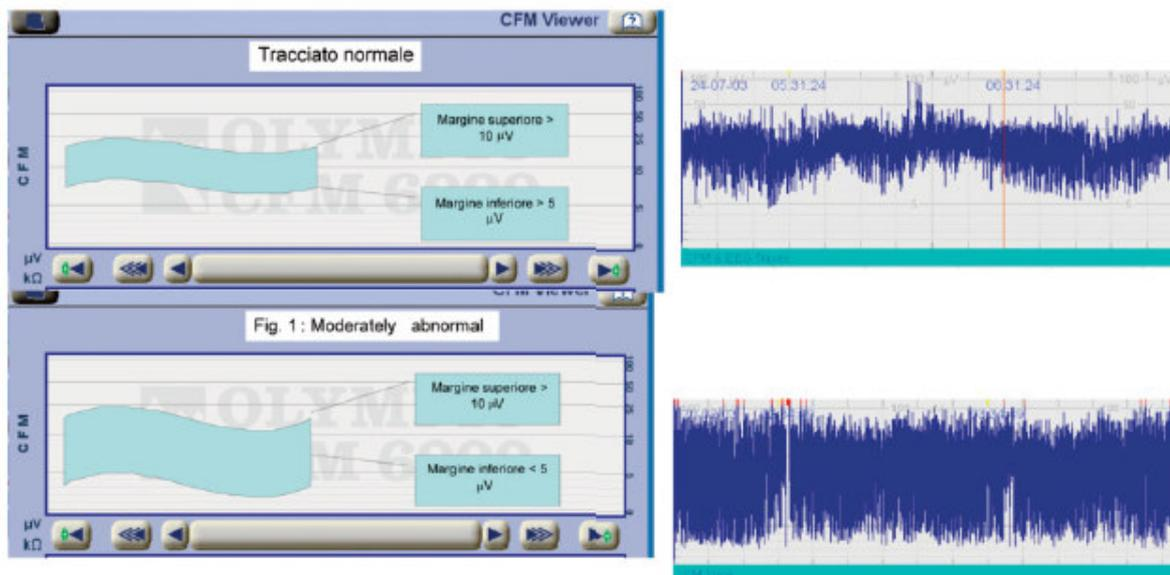

- b. Attività severamente anormale (Fig. 2: margine superiore  $<10 \mu\text{V}$  e margine inferiore  $<5 \mu\text{V}$ ; questo tracciato a basso voltaggio può essere accompagnato da burst di punta ad alto voltaggio che appaiono come singoli spikes sopra l'attività di base)



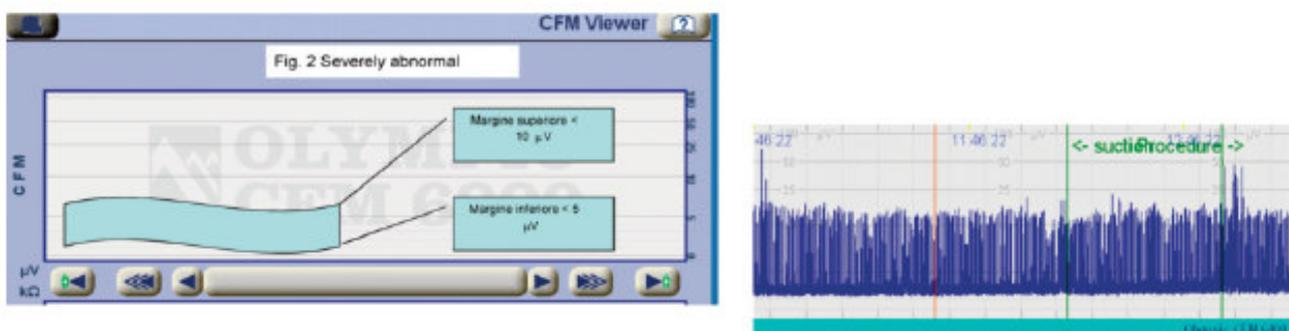

- c. Convulsioni (Fig. 3: tracciato tra  $10-40 \mu\text{V}$  + tracciato a dente di sega)

